MARTIN WILLIAMS			IDEXX Reference Laboratory Report: Definitief	
EIGENAAR:	EMILY WILLIAMS	Dierenkliniek Groot en Klein	LAB ID:	2341345098
PATIËNT ID:	12345	Kalverstraat 12	BESTELNUMMER:	2568903455
SOORT:	Hond	1012 NX Amsterdam	AFNAMEDATUM:	14.03.25
RAS:	Kruising	Nederland	ONTVANGSTDATUM:	14.03.25
GESLACHT:	Gecastreerde reu	REKENINGNR: 2464	DATUM UITSLAG:	15.03.25, 13:42 UTC +1
GEBOORTEDATUM:	12.03.18	BEHANDELEND DIERENARTS: Dr. James Herriot		
LEEFTIJD:	7 jaar 0 maanden			
CHIPNUMMER:	489 279 309 378 236			

IDEXX Services: Cytologie met Microscopische Beschrijving (2 Locaties/Letsels)

Monstertype: Preparaathouder

Pathologie

Monstertype: Preparaathouder	Testmethodologie: Microscopie tenzij anders aangegeven
TEST	RESULTAAT
* Monsterbron:	Externe/Huid/Subcutane massa
* Monstertype:	Aspiraats, fijne naald
* Klinische anamnese:	Vaste cutane massa van 1,5 cm op de linkerschouder, aanwezig gedurende ongeveer 6 maanden, langzaam groeiend, niet pijnlijk, geen ulceratie.
* Monsterbron 2:	Externe/Huid/Subcutane massa
* Monstertype 2:	Aspiraats, fijne naald
* Klinische anamnese 2:	Cutane massa van 2 cm op de rechterzijde, 3 weken geleden opgemerkt door eigenaar, niet pijnlijk.
Afbeeldingen	 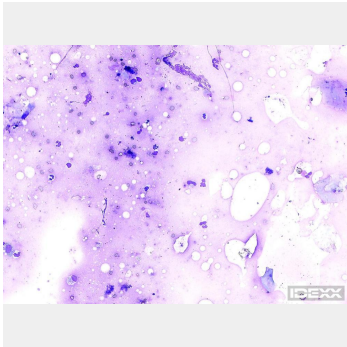 Downloaden  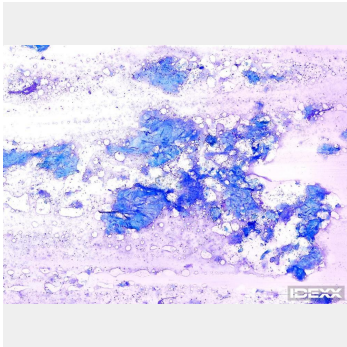 Downloaden
Rapport van de patholoog	INTERPRETATIE: Linkerschouder = Keratiniserend epidermaal tumor/cyste met milde gemengde ontsteking Rechterzijde = Keratiniserend epidermaal tumor/cyste met milde gemengde ontsteking

Pathologie (vervolg)

COMMENTAAR:
De monsters van beide massa's bevatten overvloedige gekeratiniseerde/squameuze debris, wat wijst op een keratiniserend epidermaal tumor/cyste op elke locatie. Keratiniserende epidermale tumoren omvatten een diverse categorie van tumoren, waaronder inclusiecysten, keratiniserende basaalceltumoren, infundibulaire acanthomen, pilomatricomen en trichoepitheliomen, onder andere.

Al deze tumoren vertonen vergelijkbare cytologische kenmerken en histopathologie is vereist om ze te differentiëren indien gewenst; hun biologisch gedrag is echter grotendeels goedaardig.

CYTOPATHOLOGISCHE BESCHRIJVING:
2 objectglaasjes van elk de linkerschouder en rechterzijde massa's worden onderzocht; deze zijn cytologisch vergelijkbaar en worden collectief beschreven. Alle objectglaasjes vertonen een bleke blauwe achtergrond met vele grote aggregaten van gekeratiniseerde debris. Kleinere aantallen gekeratiniseerde, kernloze plaveiscellen zijn verspreid over de monsters. Incidentele haarzakjeselementen zijn opgenomen in de keratine-aggregaten. Er is een kleine toename van gemengde ontstekingscellen aanwezig, waaronder niet-degeneratieve neutrofielen en incidentele macrofagen.

PATHOLOGOOG:
Andrew G. Burton, BVSc
Diplomate, American College of Veterinary Pathologists

HOE MIJ TE BEREIKEN:
Telefoon (direct): 207-556-0845, ET
E-mail: Andrew-Burton@idexx.com

Dierenartsen: Om contact op te nemen met de patholoog over dit rapport, gebruik dan e-mail of bel het hierboven vermelde telefoonnummer. Als de patholoog niet beschikbaar is, bel dan Klantenservice en vraag om te spreken met de Patholoog van Dienst. Verwijs naar het toegangsnummer van de patiënt 6201127679.

Huisdiereigenaren: Neem contact op met uw dierenarts voor advies om te voldoen aan de juridische dierenarts-cliënt-patiëntrelatie.

Dit pathologierapport mag niet worden gepubliceerd via enig distributiekanaal (inclusief sociale media) zonder uitdrukkelijke toestemming van de patholoog.

IDEXX loopt voorop bij de digitale cytologiescanning in zijn referentielaboratoria sinds 2019. Bezoek idexx.ca/cytologyscanning voor meer informatie. Ga voor meer informatie over in-clinic, whole-slide digitale cytologie-interpretatie door IDEXX-pathologen in 2 uur of minder, 24/7/365, naar idexx.ca/digitalcyto.

* Betreft door klant verstrekte gegevens